

Odstranění zubního kamene



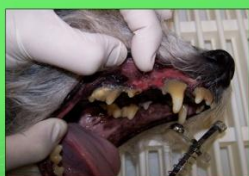

Zubní kámen a zánět dásní



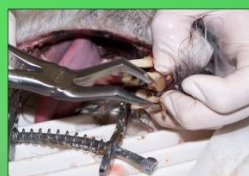

Mechanické odstranění zubního kamene



Povrch zubu se zubním kamenem



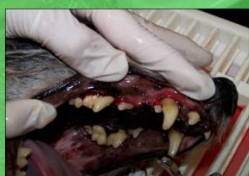

Zuby po čištění ultrazvukem



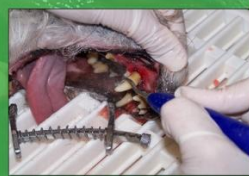

Čištění zubů ultrazvukem



Povrch zubu po odstranění ultrazvukem



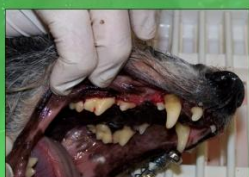

Zuby po polishingu



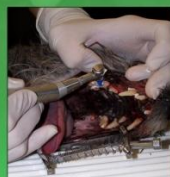

Polishing



Povrch zubu po polishingu



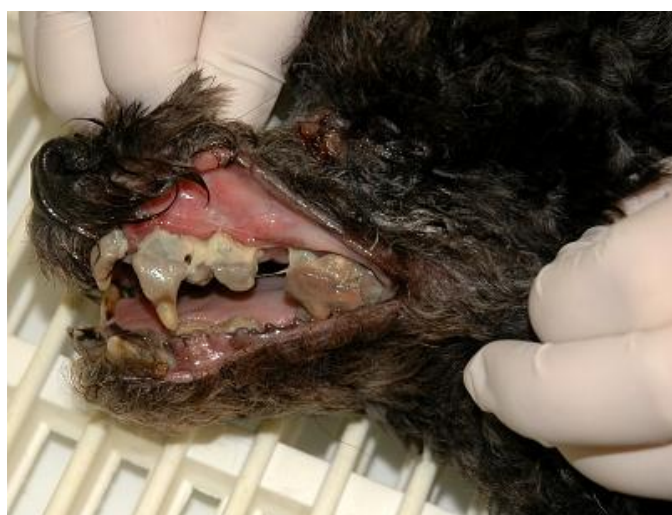

Případ z praxe – pes, pudl, stáří 7 let.

Příklad zcela zdevastovaného chrupu plného zubního kamene, postiženého rozsáhlým zánětem, paradontózou a zužující své okolí silným zápachem. Pes díky výrazné bolesti tlamy obtížně přijímal potravu, byl smutný a netečný.

Infekce v tlamě navíc takového pacienta ohrožuje celkově, neboť bakterie z plaku mohou atakovat např. srdce či ledviny.



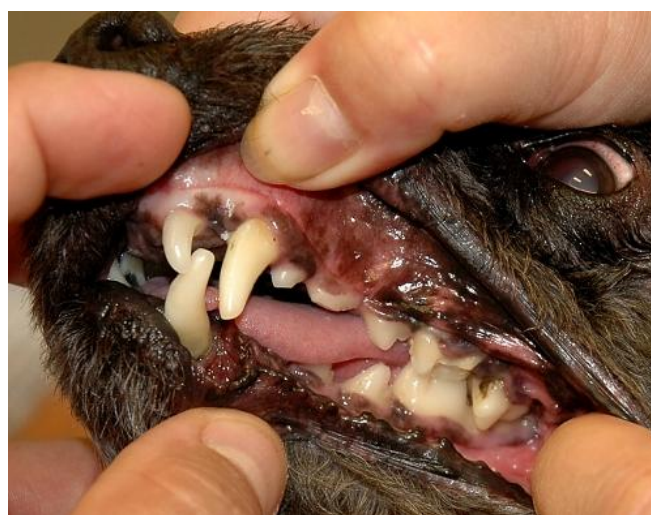

Případ z praxe – pes, pudl, stáří 13 let.

Výjimečný případ potvrzující to, že pravidelná dentální péče ze strany majitele může přinášet skvělé výsledky. I přesto, že psovi bylo 13 let, jsou jeho zuby v naprosto dokonalém stavu, bez zubního kamene, paradontózy, plaku a zápachu z tlamy, i když mu nikdy zubní kámen ultrazvukem odstraňován nebyl.

Svědomitý majitel mu každý den čistí zuby kartáčkem a speciální psí enzymatickou zubní pastou, dává dentální hračky a kostičky.

Autor:

MVDr. Roman Kvapil, MVDr. Michal Čáp

Veterinární klinika Poděbradská

Poděbradská 63a/1079, 19800 Praha 9

tel. 284810471, GSM +420 730 173 769

e-mail: klinika@veterinapodebradska.cz,

kvapil@veterinapodebradska.cz, cap@veterinapodebradska.cz

www.veterinapodebradska.cz

www.facebook.com/veterinapodebradska

Článek ev. foto je možno přejímat, kopírovat, rozšiřovat a tisknout pouze s písemným souhlasem autora.